

Pediatric radiology

Mehrzaad Mehdizadeh
Professor of Tums
Children medical center

- کودک ۱۴ ماهه با سابقه افتادن از پله و بیحالی توسط نامادری به اورژانس مراجعه کرده است .
- در معاینه تورم و کبودی چشم و تورم پهلوی چپ و سوپراکلاویکول چپ داشته .
- پزشک اورژانس با شک به child abuse پزشکی قانونی را در جریان میگذارد .
- نامادری هرگونه ترومای عمدی را انکار میکند ولی پزشک قانونی قبول نکرده و مادر را در اختیار انتظامات بیمارستان قرار میدهد .



- در آزمایشات لکوسیتوز و ESR بالا جلب نظر میکرد

- سونو گرافی شکم نرمال بود.

به دنبال بررسی های تکمیلی تحت رادیوگرافی قفسه سینه
قرار میگیرد



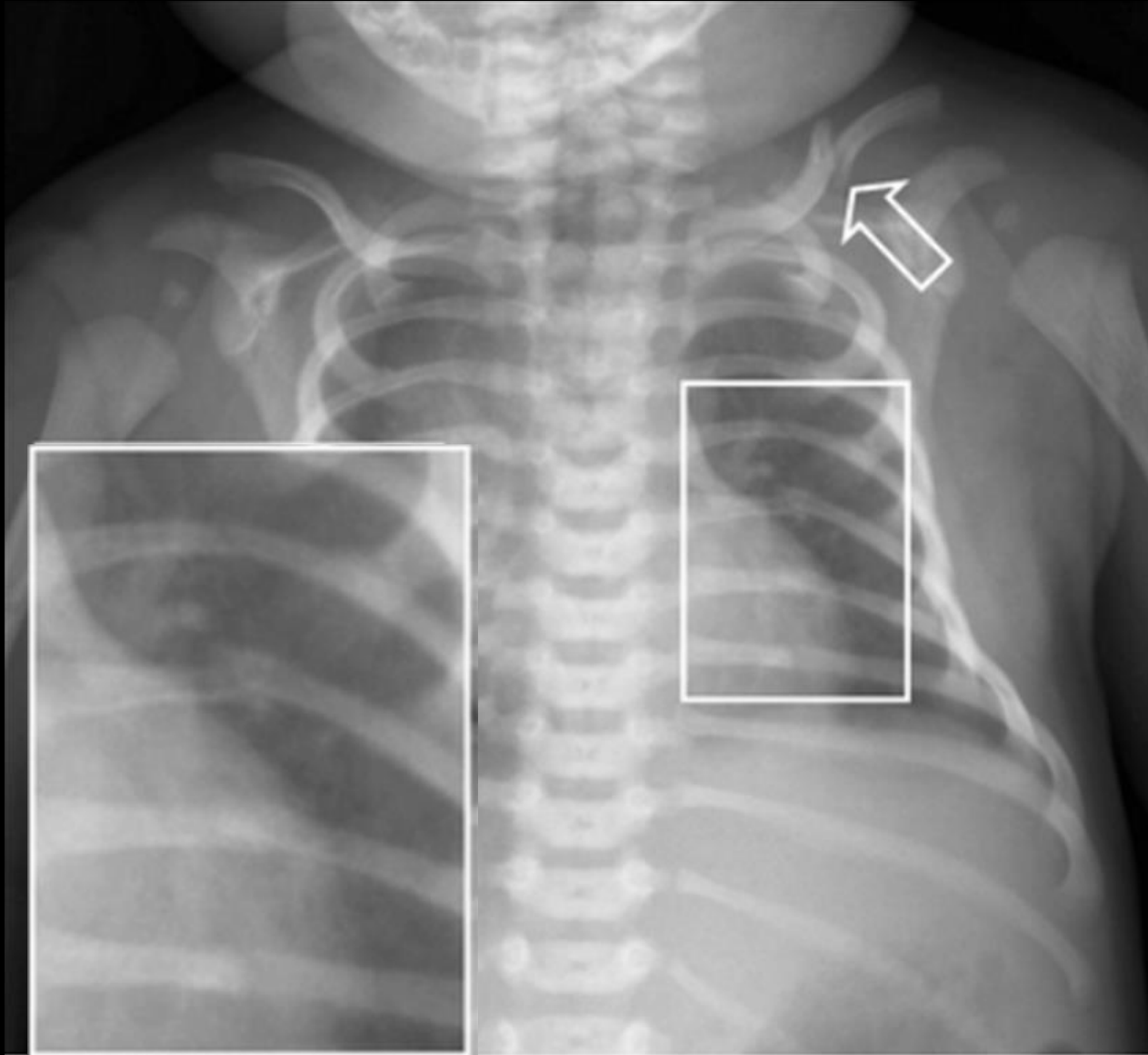

در سونوگرافی از ناحیه قفسه سینه تصویر زیر دیده شد.





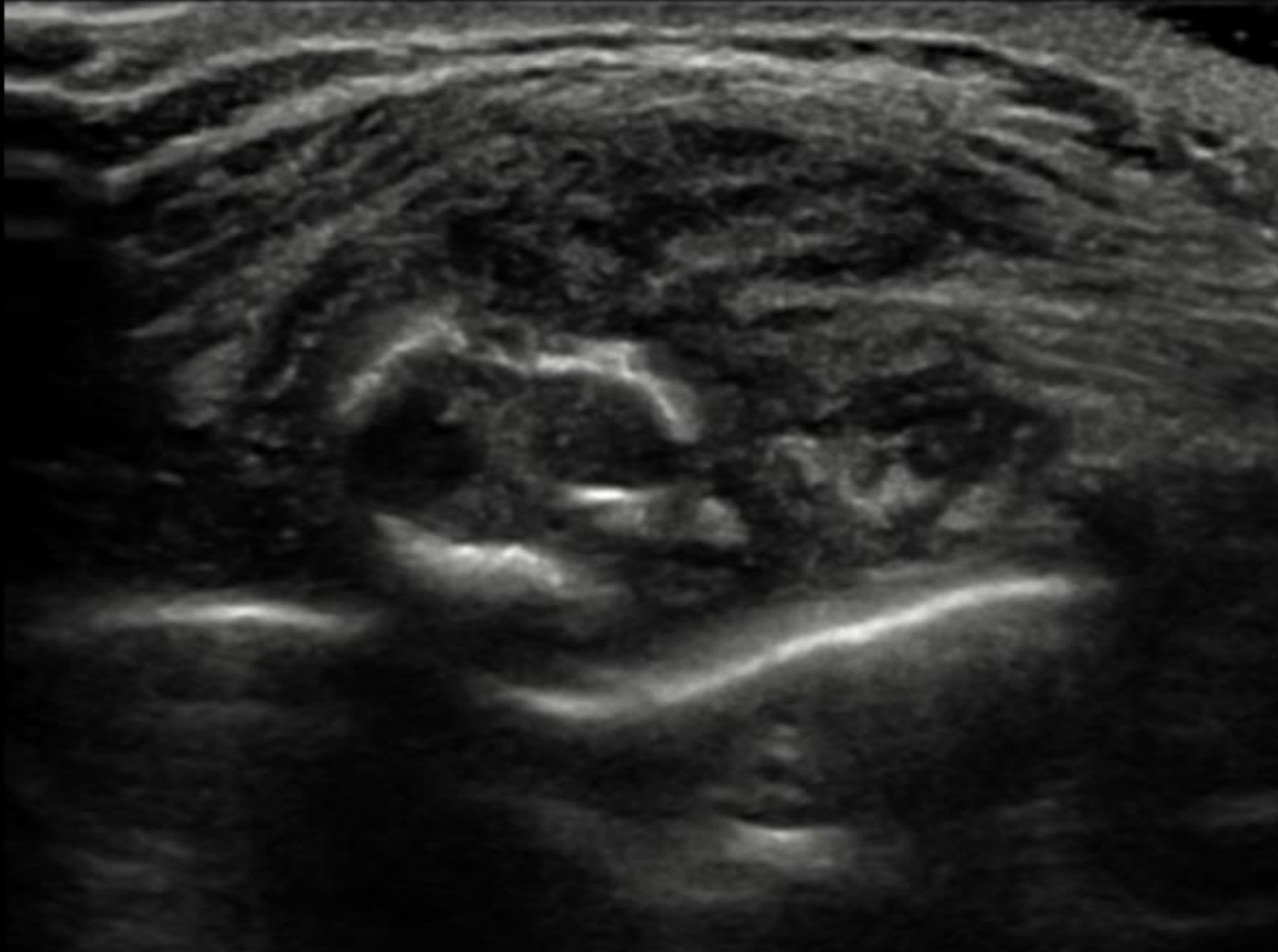

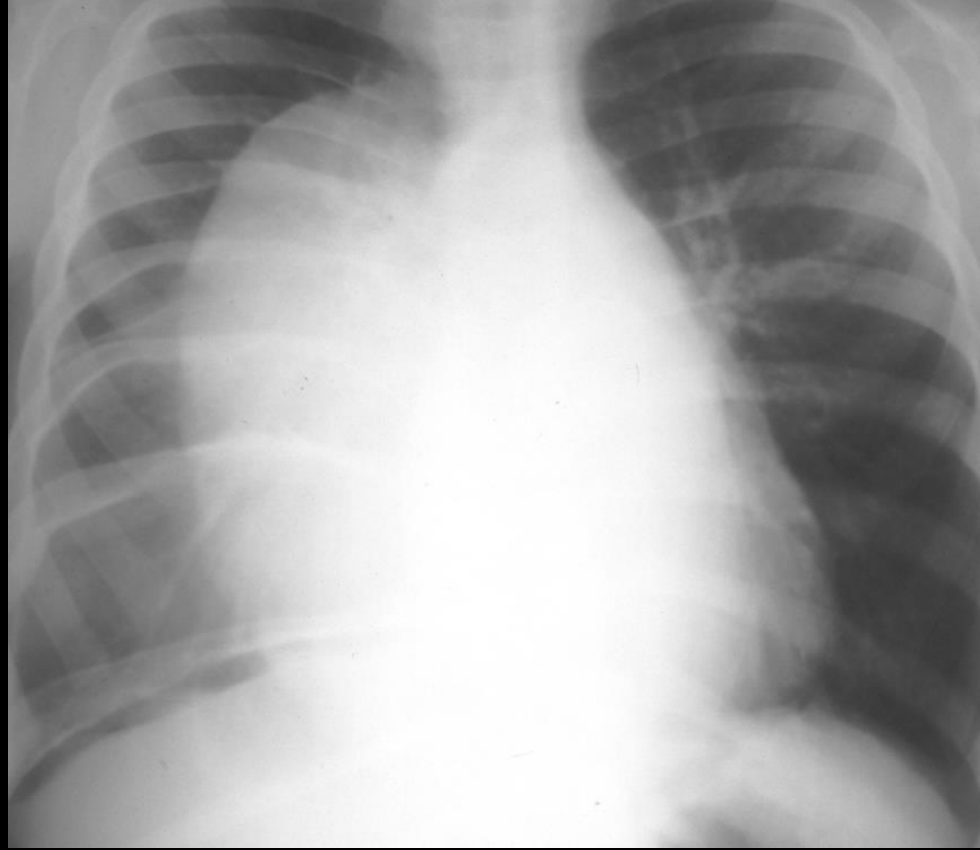

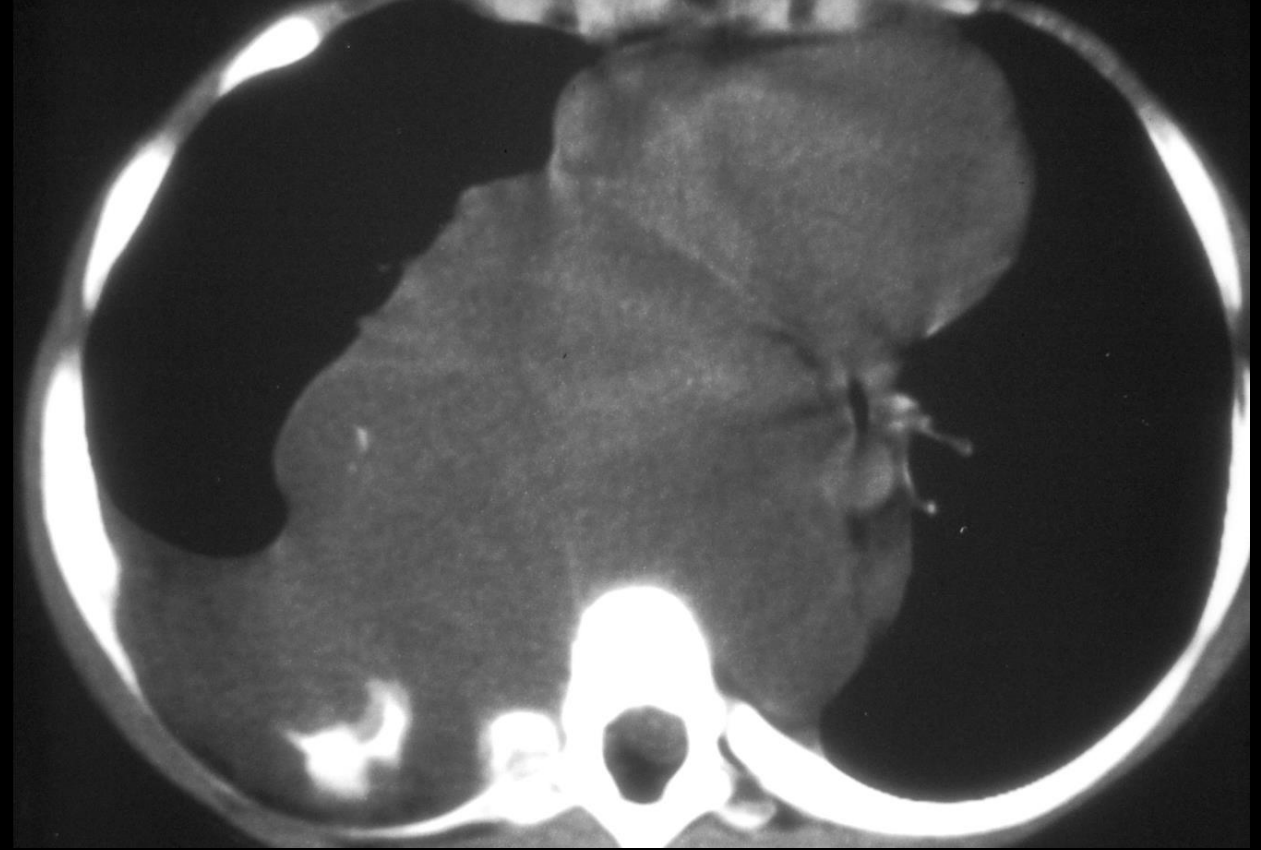

- باتوجه به یافته سونو گرافی آزمایشات تکمیلی بعمل آمد و کودک با تشخیص نهایی نوروبلستوم تحت درمان قرار گرفت .